

CLÍNICA E CIRURGIA DE AVES SILVESTRES E EXÓTICAS

Introdução:

- 1)- Patologias do Aparelho Tegumentar.**
- 2)- Doenças Psicossomáticas**
- 3)- Patologias do Aparelho Respiratório.**
- 4)- Hiperplasias e Neoplasias**
- 6)- Intoxicações**
- 7)- Deficiências Nutricionais**
- 8)- Cirurgias/anestésias**
- 9)- Acidentes**
- 10)- Patologia ocular**

PATOLOGIAS DO APARELHO TEGUMENTAR

Ectoparasitas

Sarna:

Etiologia: *Knemidokoptes spp.*

Psitacídeos /Fringilídeos:

Fatores Pré-disponentes: Consaguinidade, infestações por giardia e fatores imunossupressores.

- **Sintomas:**
- Hiperqueratose de região peri-ocular/peri-bucal e membros inferiores, falanges e cloaca.
- Não há prurido.
- **Diagnóstico diferencial:**
- Periquitos: carcinoma
- Canários: Deficiência nutricional/ idade.

Sarna



Sarna



Sarna



Sarna



Despigmentação Penas



Pododermatite



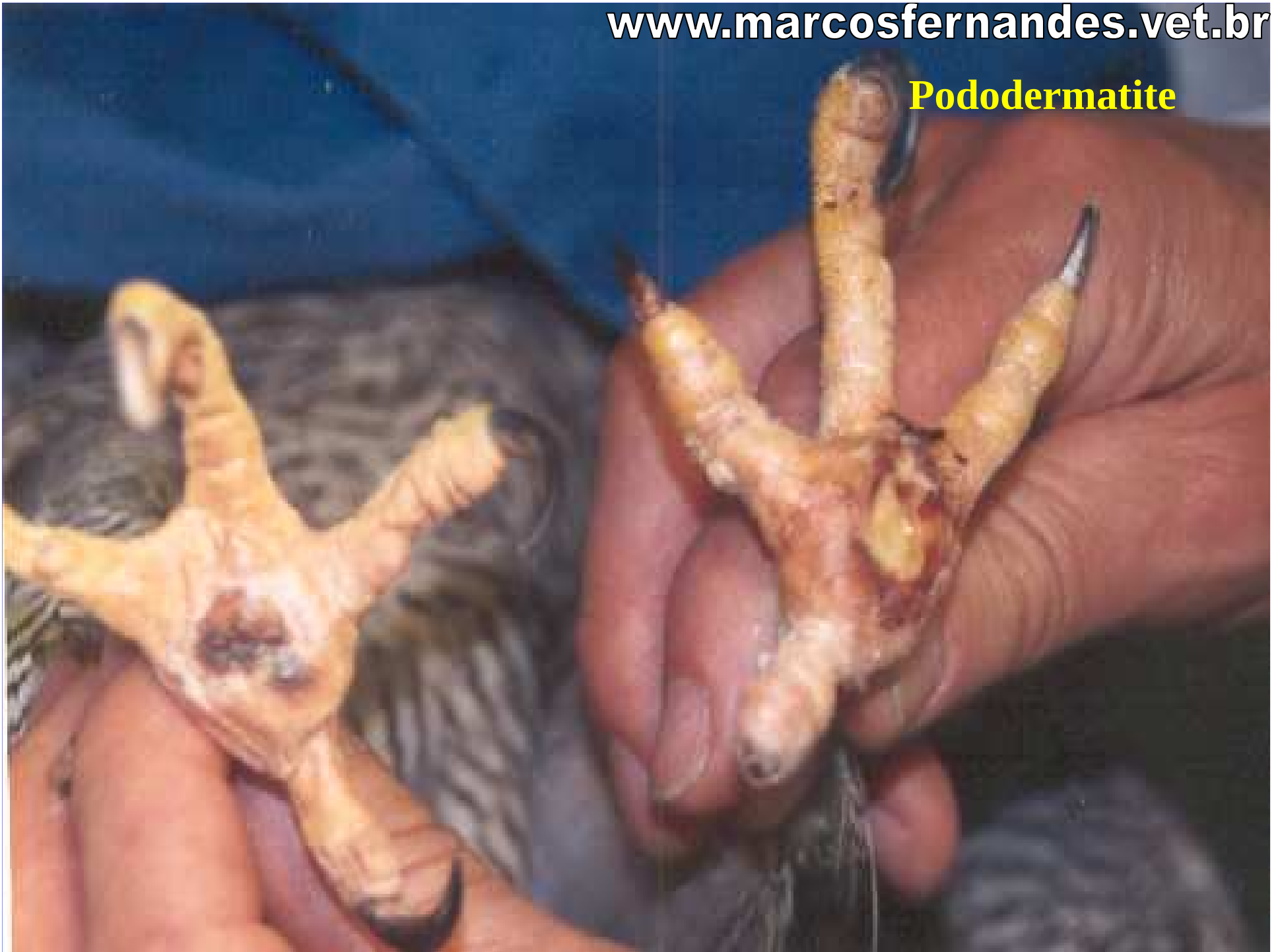

Pododermatite

- “Bumblefoot”(Inflamação dos pés)
- Aves (Psitacídeos, anseriformes e aves de rapina).
- Causas: Poleiros/Brigas/Nutrição.
- Tratamento: Antibioticoterapia tópica/ sistêmica/bandagens.
- Obs: Normal/e caráter crônico.



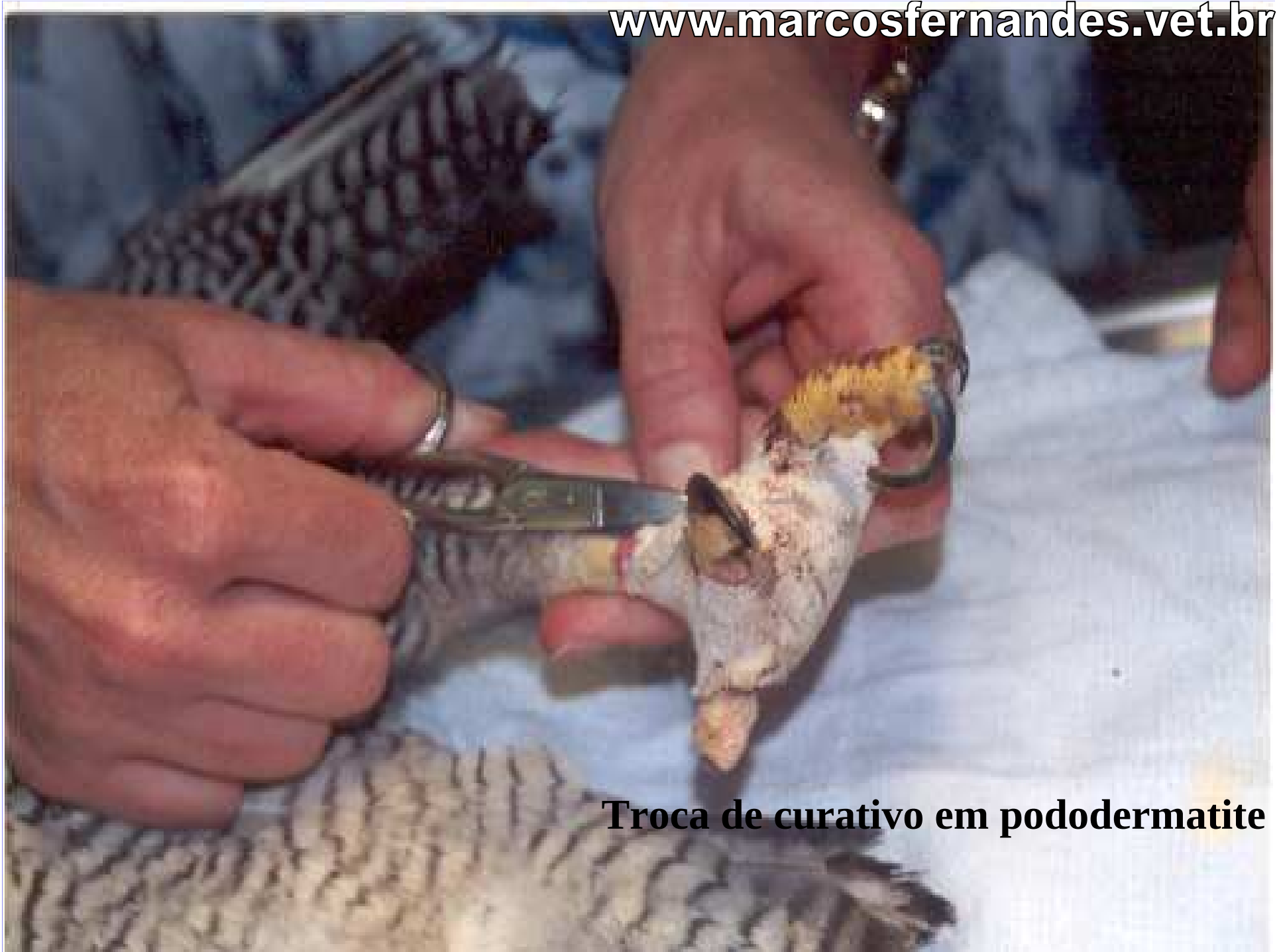

Troca de curativo em pododermatite

Cisto de Pena

- Etiologia: desconhecida (genética?)
- Espécies: canários (muda).
- Tratamento:
cirúrgico/homeopático

Cisto de pena

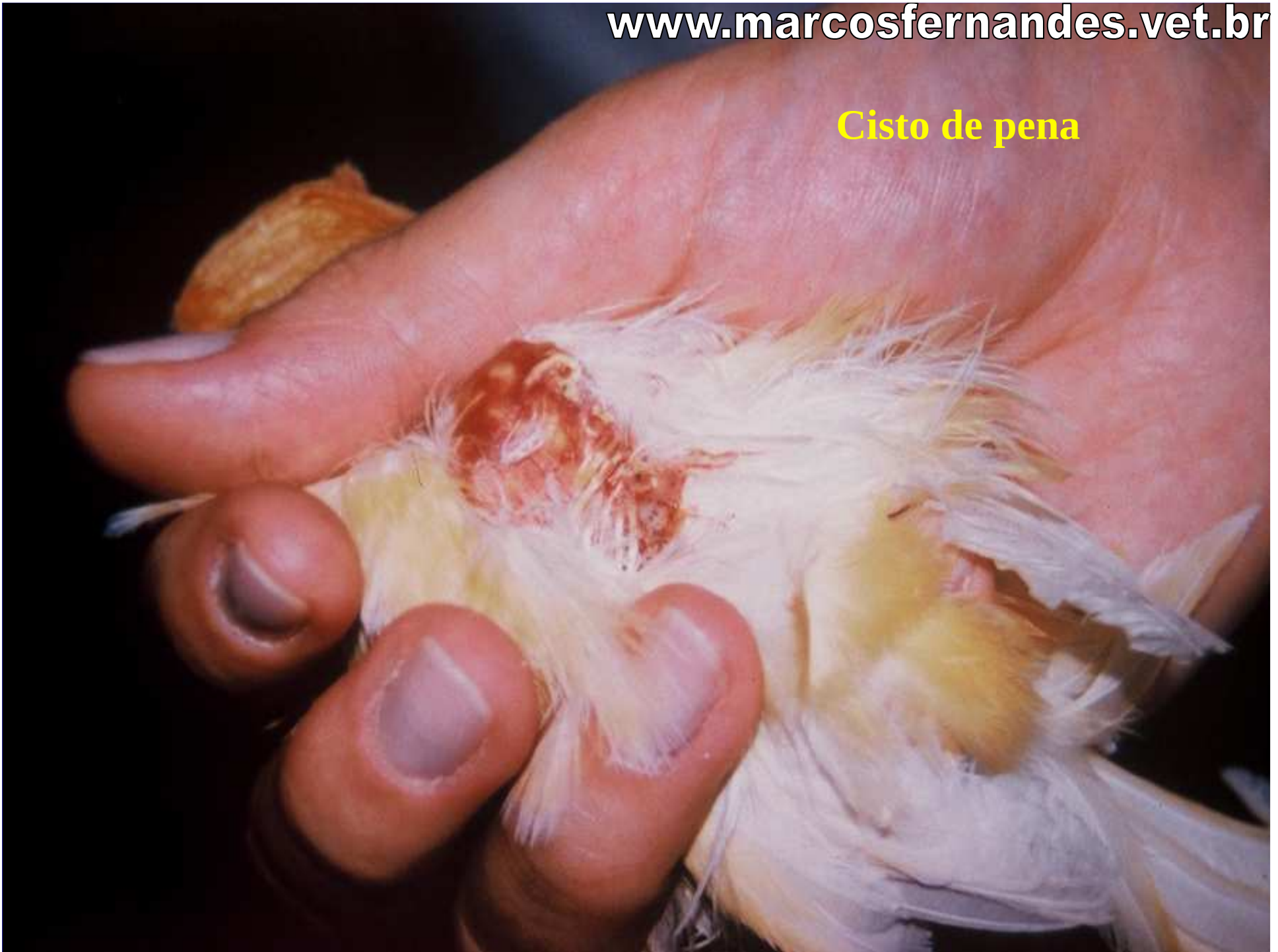

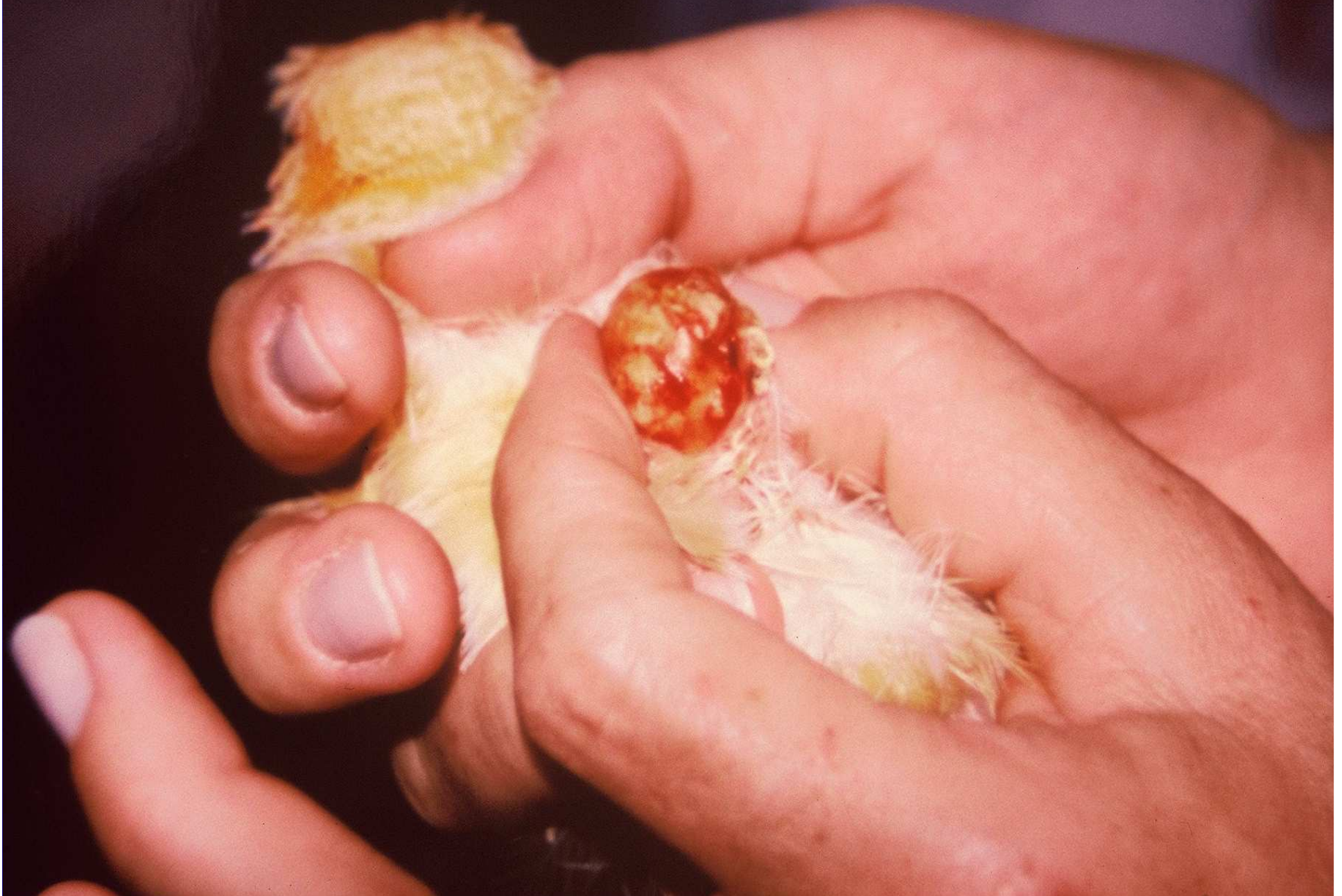

Sutura



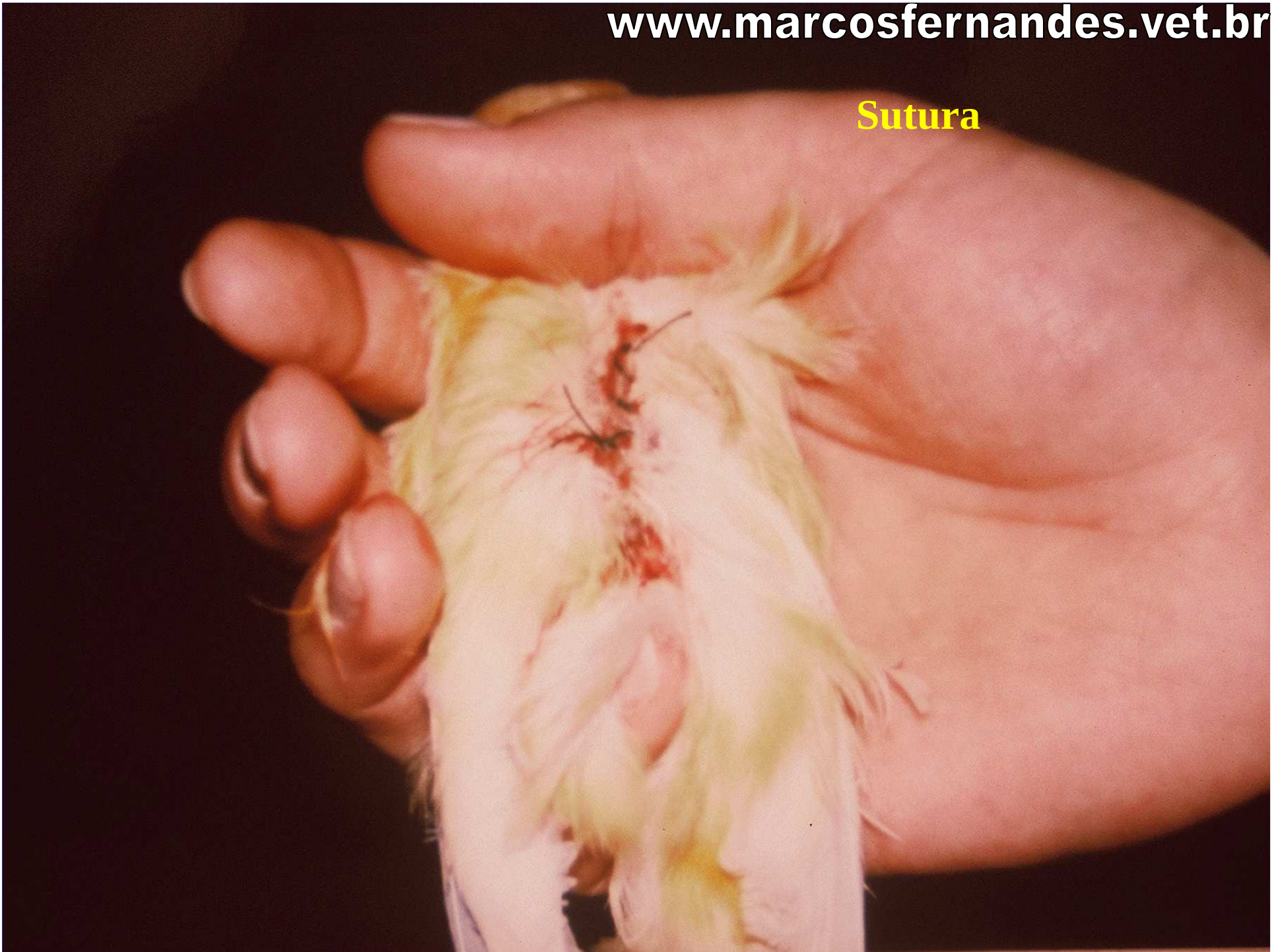

Cisto de pena



DOENÇAS

PSICOSSOMÁTICAS

Transtorno Obsessivo Compulsivo

- Sinonímia: Auto- Mutilação ou Dermatose Psicogênica.
- Espécies: Todas (Psitaciformes).
- Diagnóstico diferencial: Carências nutricionais, Ectoparasitas, fatores alergênicos e dermatites
- (bacterianas, virais ou fúngicas).

Auto-Mutilação



Colar protetor



- **Etiologia:**
- - Stress
- - Condições inadequadas de vida.
- - Solidão
- - Perda de companheiro
- - Mudança de ambiente
- - Ansiedade
- - Presença de animais predadores no mesmo ambiente.

- **Sintomas:** Arrancamento das próprias penas, pele e tecidos musculares.
- **Diagnóstico:** Anamnese e sintomatologia.
- **Tratamento:** Homeopático, alopático, terapia floral e manejo.
- **1)-Alopático:** Anti-histamínicos, antidepressivos e psicotrópicos.

- Tratamento

- 2)-Homeopático:
- 3)- Floral:
- 4)-Ambiental:
- - Melhora das condições de vida.
- - Luminosidade.
- - Correção alimentar.
- - Socialização com outras aves (espelho)
- - Maior atenção do proprietário.

PATOLOGIAS DO APARELHO RESPIRATÓRIO

Trato Aéreo

- Superior:

- Rinopatias
- Sinopatias

- Inferior

- Bronquite
- Pneumonia
- Aerosaculite

Agentes Etiológicos

Vírus: *poxvírus*

Fungos: *Aspergillus*, *candida*,
cryptococcus.

Riquétsias: *Chlamydia psitaci*, (
zoonose).

Parasitos: *Syngamus trachea*,
Sternostoma tracheocolum, *Cytodites*
nudus.

Bactérias: *E. coli*, *Pasteurella*,
Pseudomonas, *mycobacterium* etc

Fatores Pré-disponentes

- Estresse de cativeiro.
- Má-alimentação (deficiência de vitamina A).
- Ecto e endoparasitos.
- Mudanças bruscas de temperatura.
- Alta concentração de poluentes
- Iatrogenia.

Sinusite



Sintomas: T.A.S.

- Secreção nasal
- Tosse e espirros
- Prurido nasal
- Sons anormais (respiração)
- Meneios cefálicos
- Aumentos de volume na região das narinas e próxima aos olhos.

Rinite



www.marcosfernandes.vet.br

Rinite



Sinusite



Sinusite



www.marcosfernandes.vet.br

Sintomas : T.A.I.

- Tristeza, prostração, apatia
- Interrompe o canto
- Anorexia
- Estertores
- Oscilação caudal
- Respiracção com o bico aberto
- Penas arrepiadas

A close-up photograph of a yellow parrot's head, focusing on the beak and the area around the eyes. The parrot has bright yellow feathers. There are visible signs of rhinitis, including redness and swelling around the eyes and the base of the beak. The background is dark and out of focus.

**Rinite (obstrução da
narina)**

A close-up photograph of a parrot's head, focusing on the beak and the area around the eyes. The parrot has yellow and green feathers. The skin around the eyes and the base of the beak appears inflamed, red, and swollen, which is characteristic of rhinitis in birds. The background is dark and out of focus.

**Rinite (obstrução da
narina)**

Tratamento

- Homeopatia
- Alopacia (antibioticoterapia)
- Suporte (soroterapia, nebulização, vitaminas, correção alimentar)
- Fatores ambientais (verificar)
 - - Cigarro
 - - Friagem
 - - Alimentação

Ruptura de saco aéreo



Ruptura de saco aéreo



HIPERPLASIAS E NEOPLASIAS

Hipótese diagnóstica: neoplasia (olho direito)
Catarata (olho esquerdo)



Exérese(olho direto íntegro)



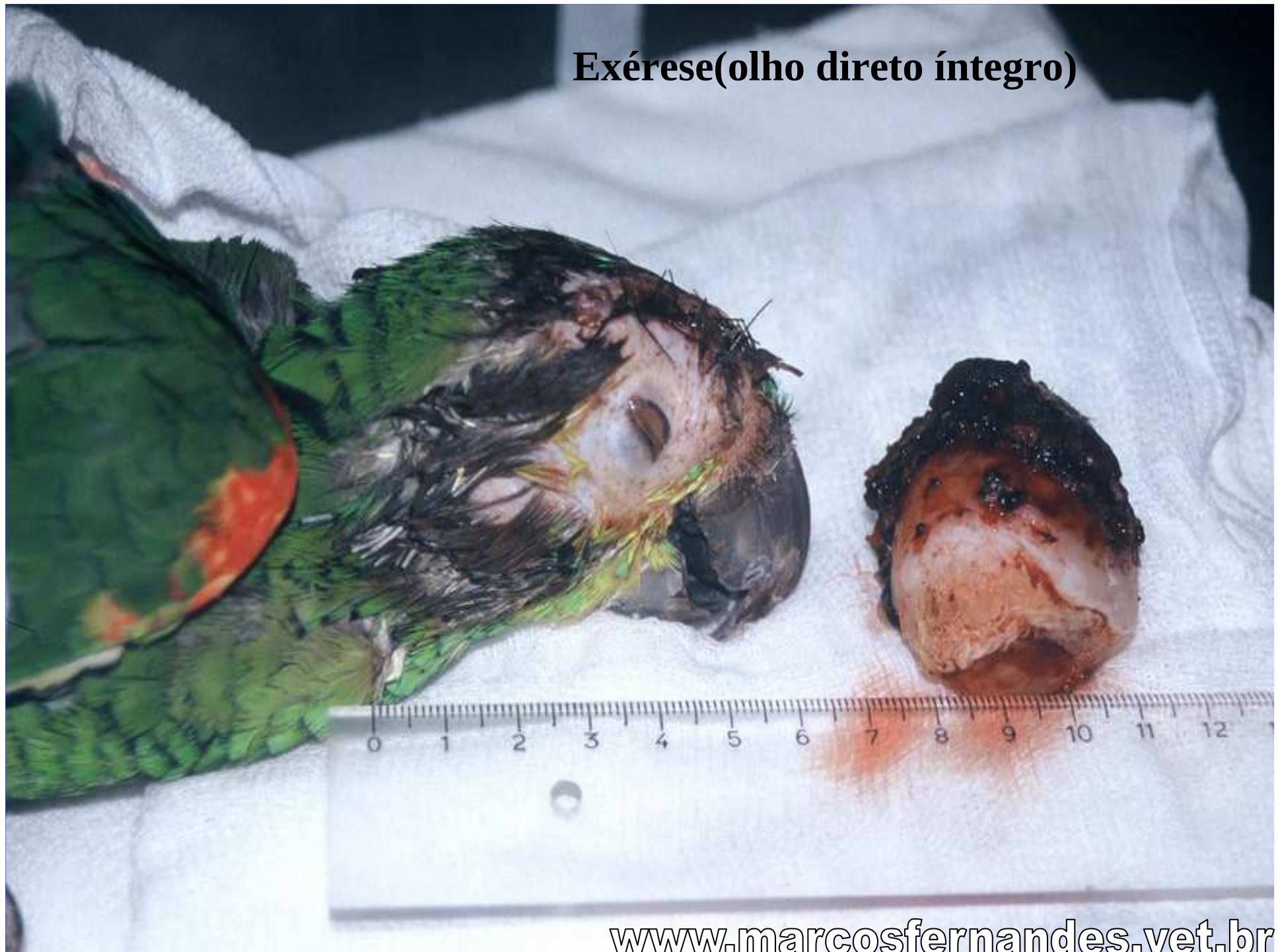

Suspeita diagnóstica: neoplasia



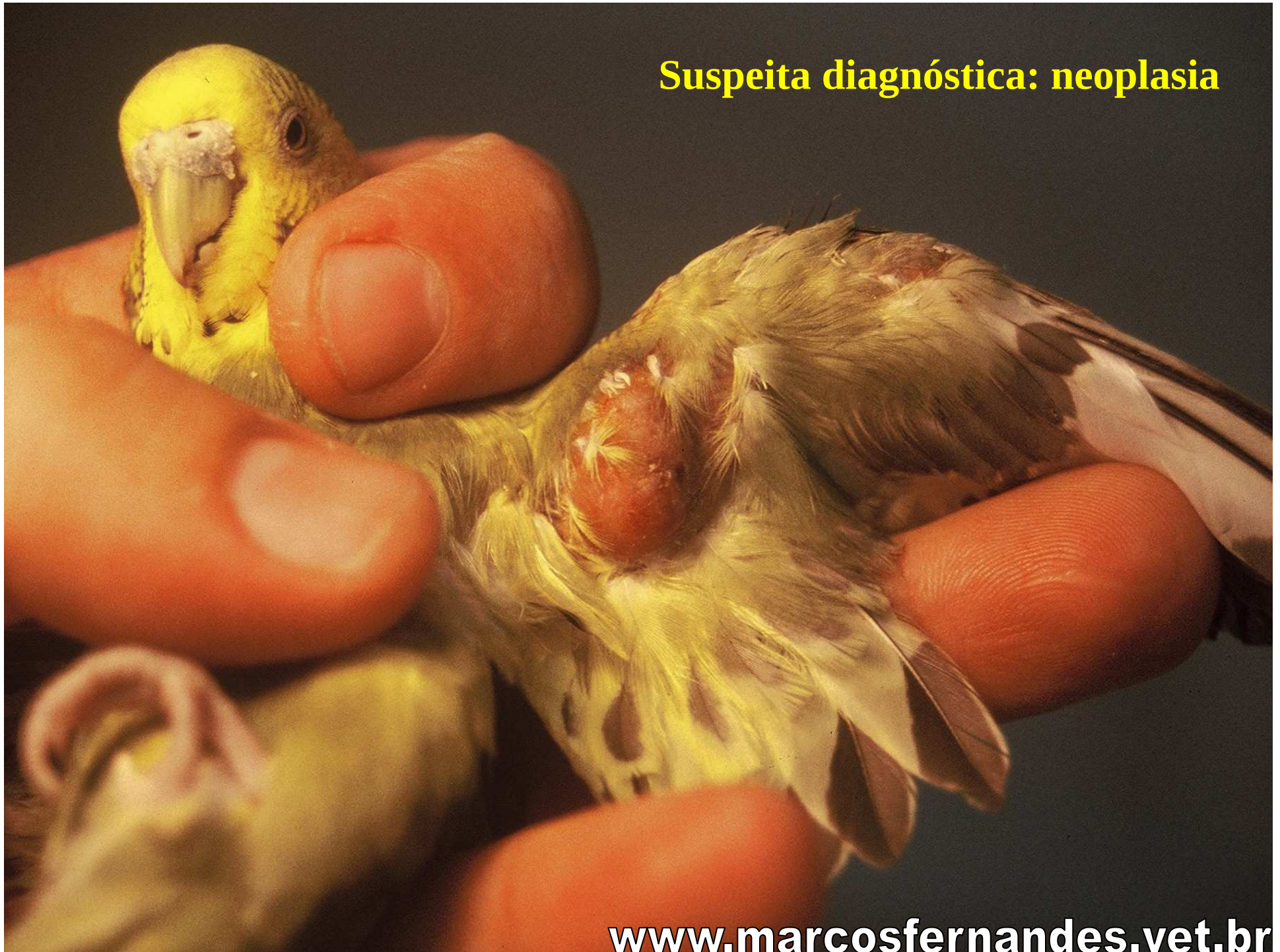

Lipoma



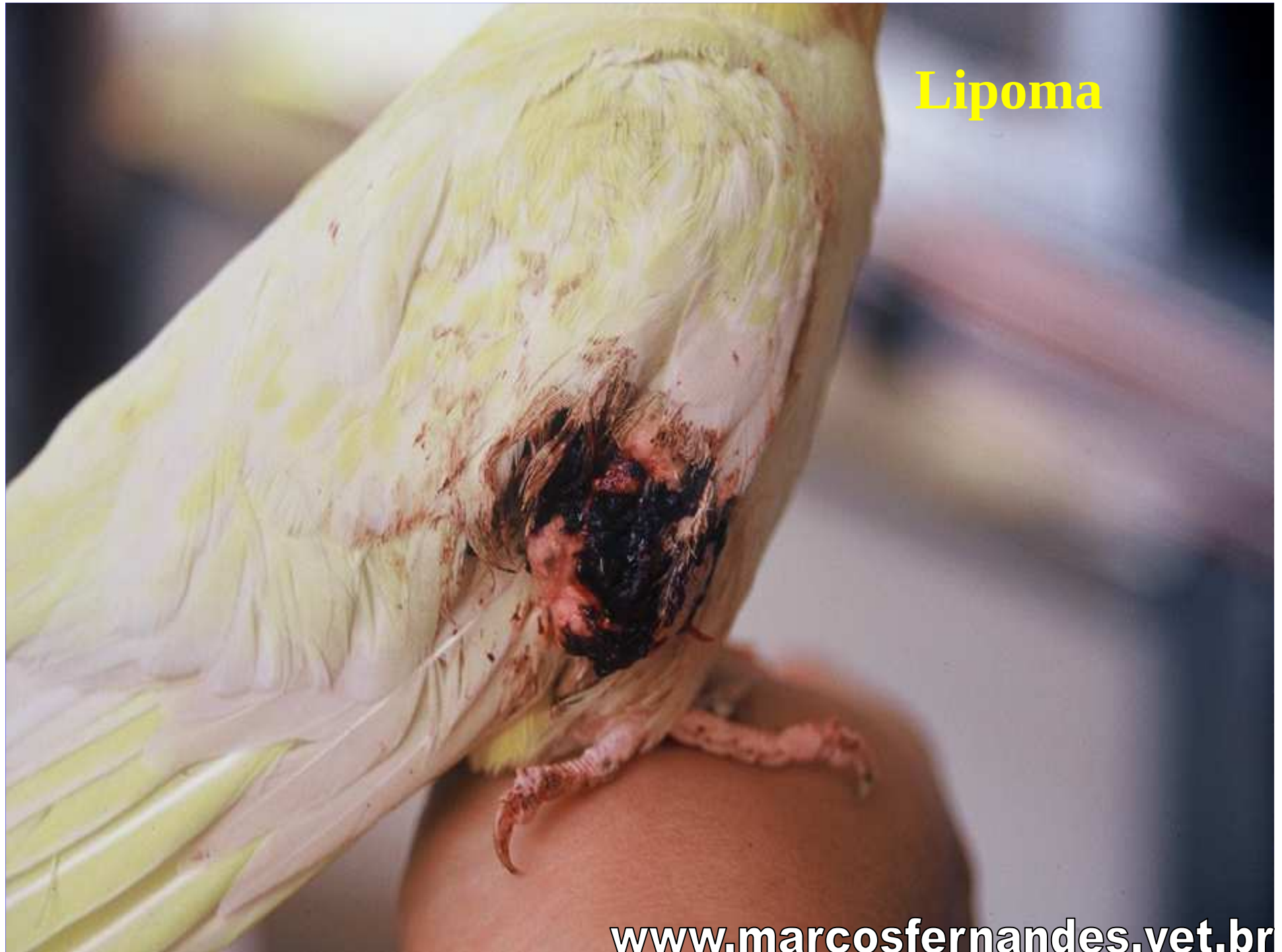

Hipótese diagnóstica: neoplasia.



**Hipótese diagnóstica: neoplasia
(orgãos abdominais)**



TIQUINIA Psitacidae Piriquito
Fêmea SP08-01-98

Hipótese diagnóstica: neoplasia



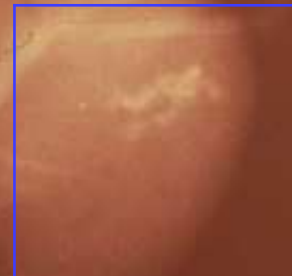

**Hipótese diagnóstica:
neoplasia (bico)**



30 dias depois do tratamento homeopático



Hipótese diagnóstica: neoplasia em cloaca



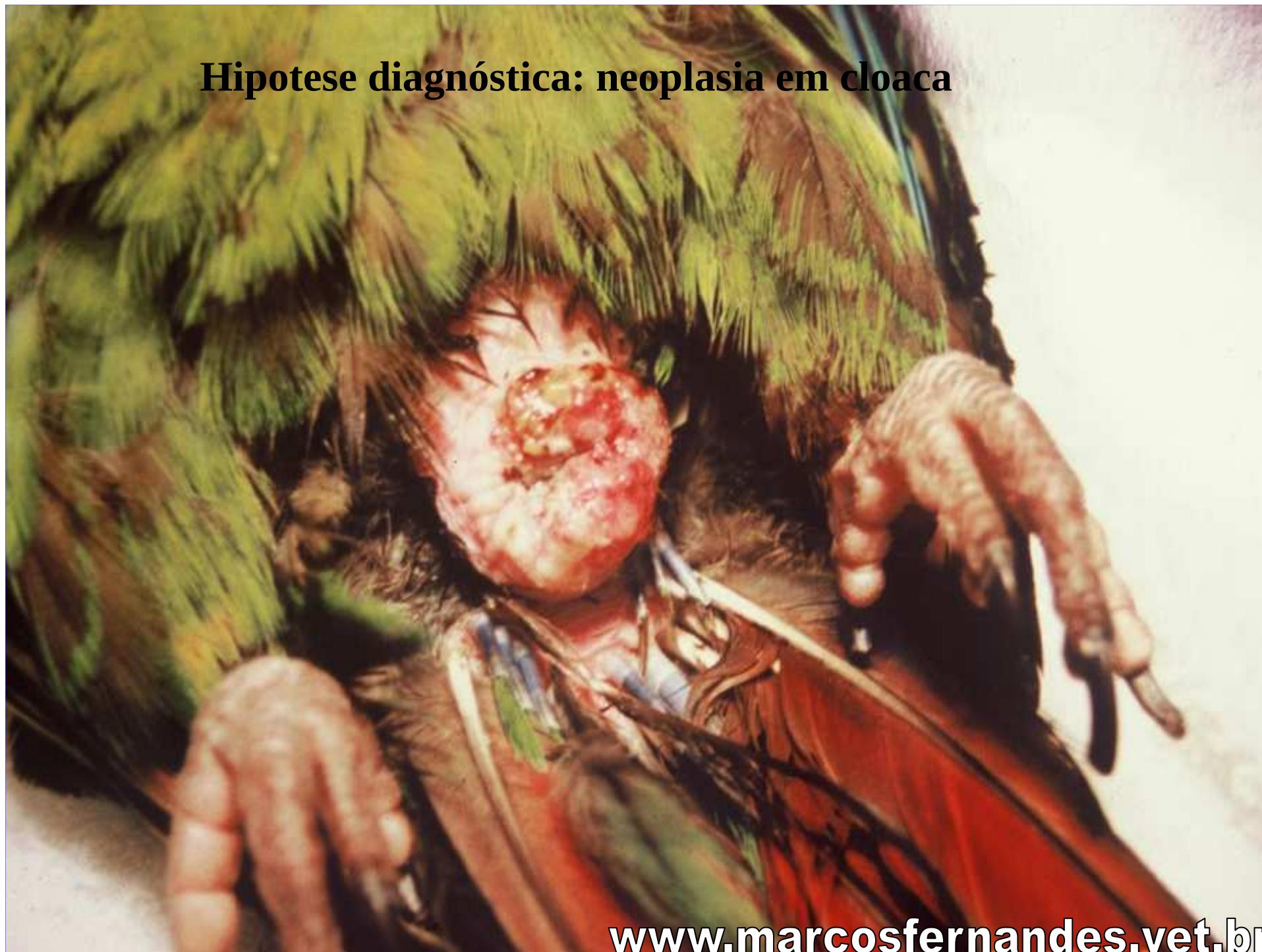

Crioterapia



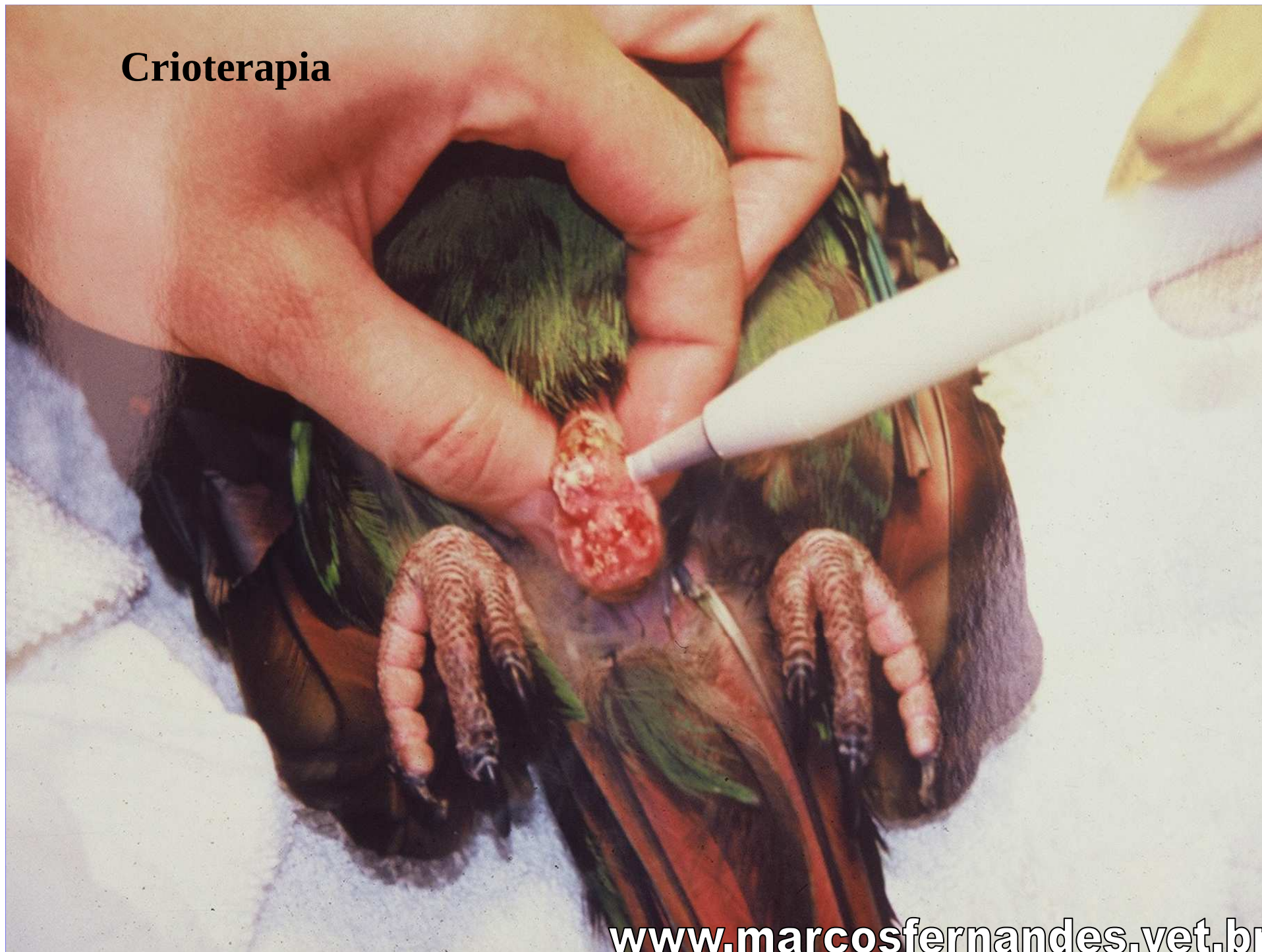

INTOXICAÇÕES

Saturnismo



Saturnismo



Fonte: Chumbo (Tintas, lascas de parede, baterias de carro, pilhas, chumbadas de pesca, borracha, asfalto....

Sintomas: apatia, vômito, ptose palpebral, cólicas de chumbo e **hematoquesia.**

Diagnóstico: Anamnese/ sintomas

Intoxicação (Organofosforado)



Intoxicação (Organofosforado)



ALTERAÇÕES NUTRICIONAIS



Osteodistrofia

www.marcosfernandes.vet.br



Osteodistrofia

www.marcosfernandes.vet.br

Osteodistrofia

- Tratamento:
- Repouso.
- Correção alimentar.
- Suplementação de vitaminas

CIRURGIAS E ANESTESIAS

Ruptura de papo



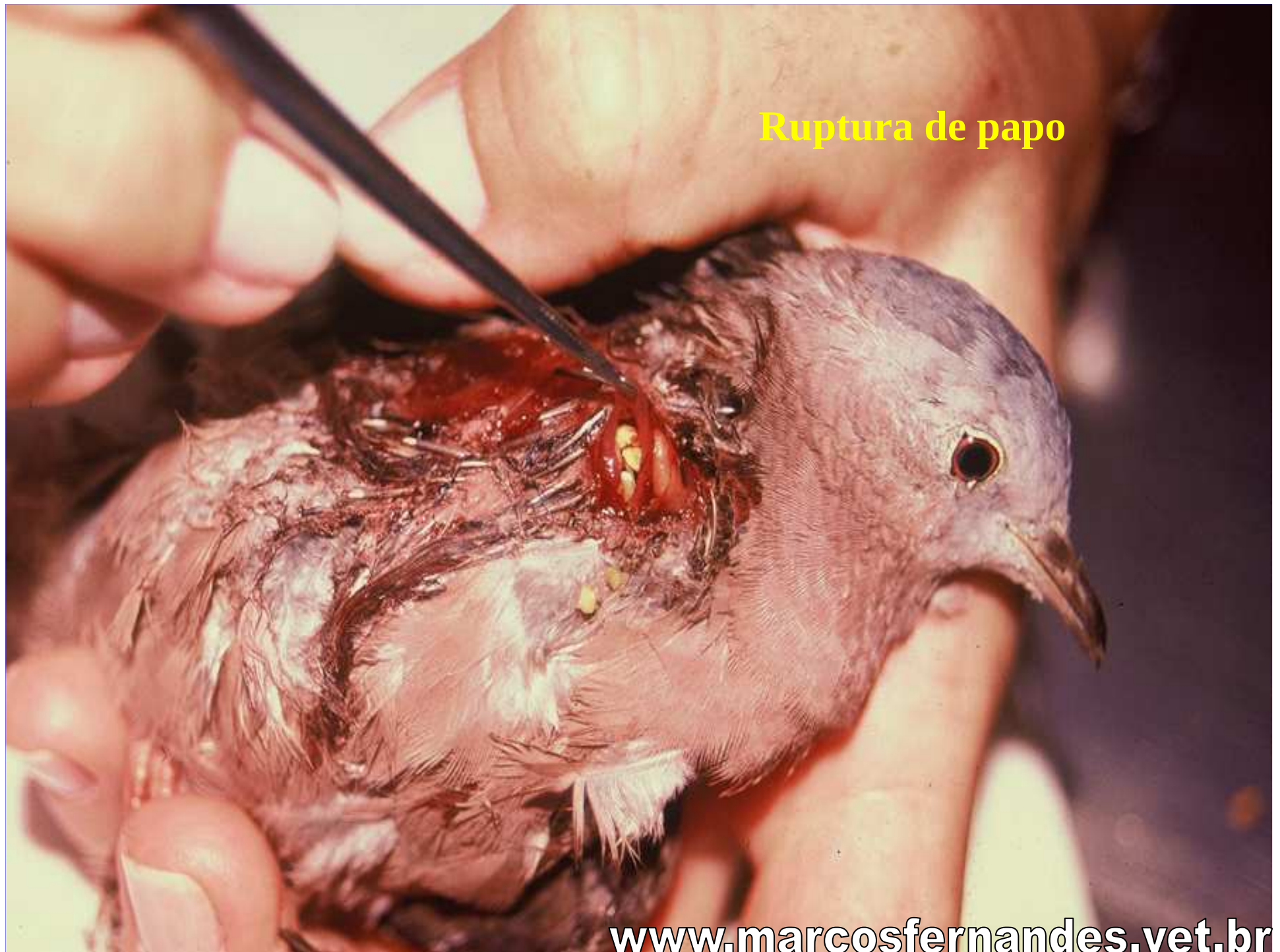

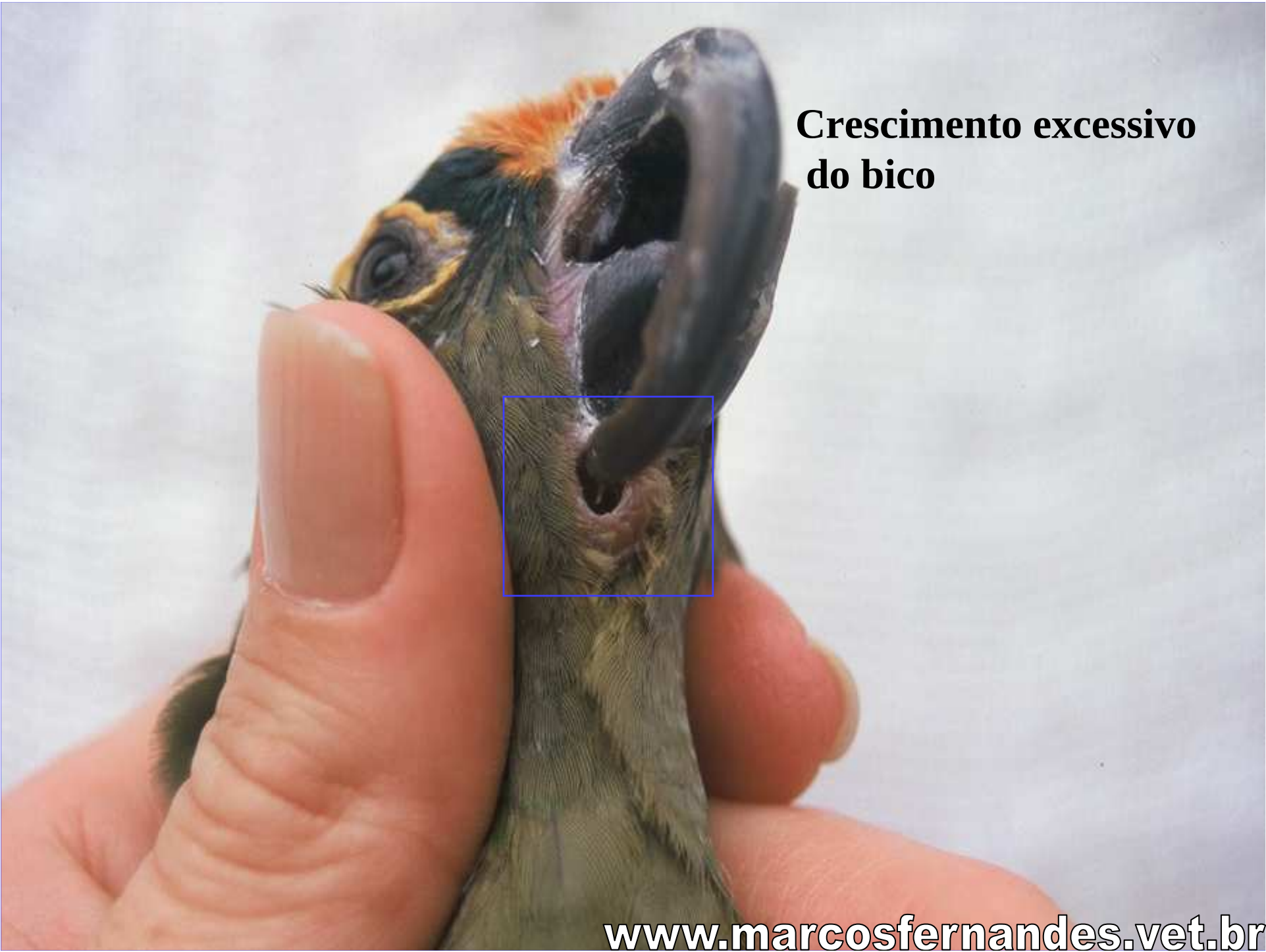

A close-up photograph of a bird's head, specifically its mouth and beak. The bird has green feathers and a distinctive orange and black pattern around its eye. A human hand is holding the bird's head, with a thumb visible on the left side. The beak is dark and appears to have grown excessively, particularly on the lower mandible. A blue rectangular box highlights the area where the beak meets the mouth. The background is a plain, light-colored surface.

**Crescimento excessivo
do bico**

Desgaste do bico



Anestesia geral (radiografia)





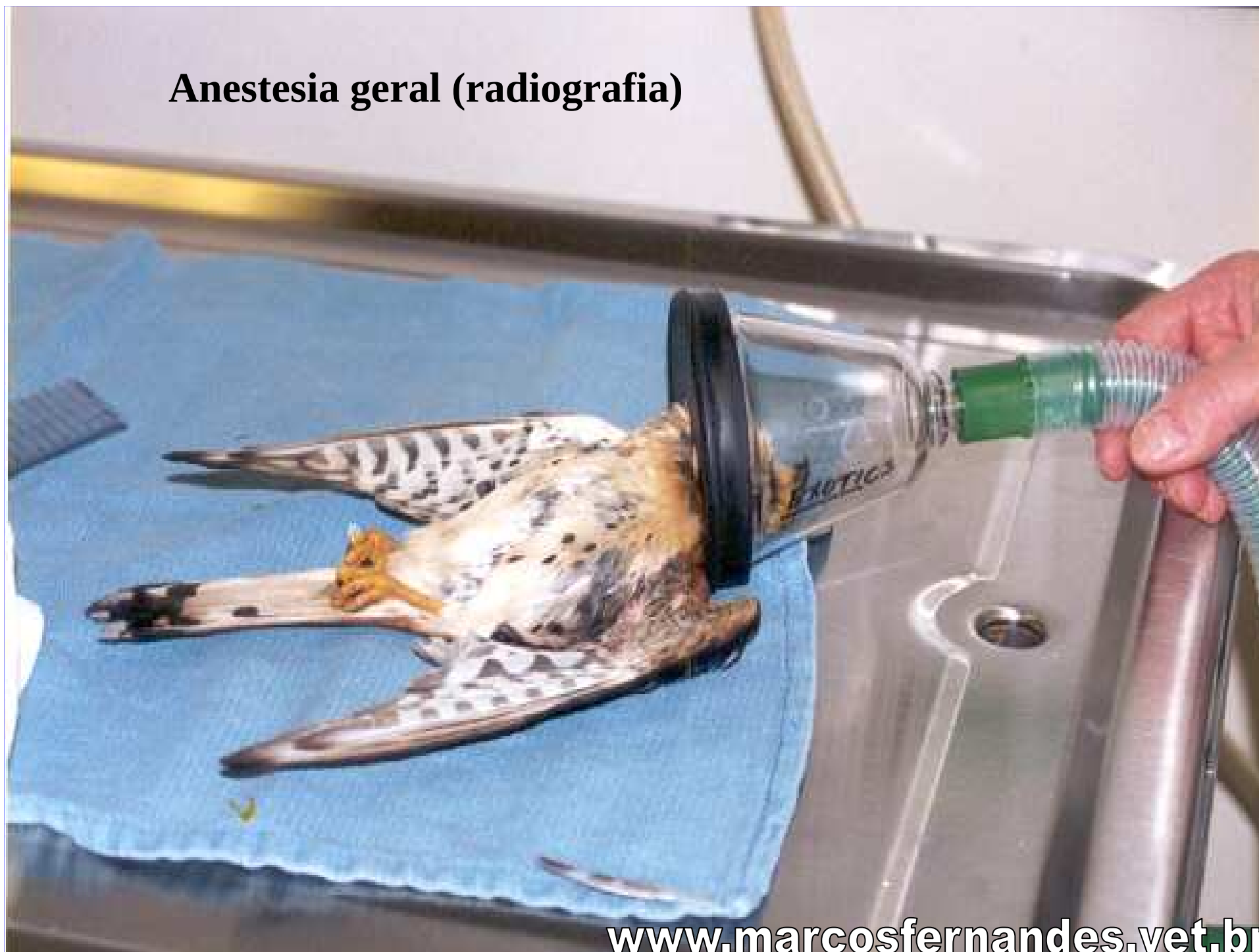

Realização de raio-x

www.marcosfernandes.vet.br



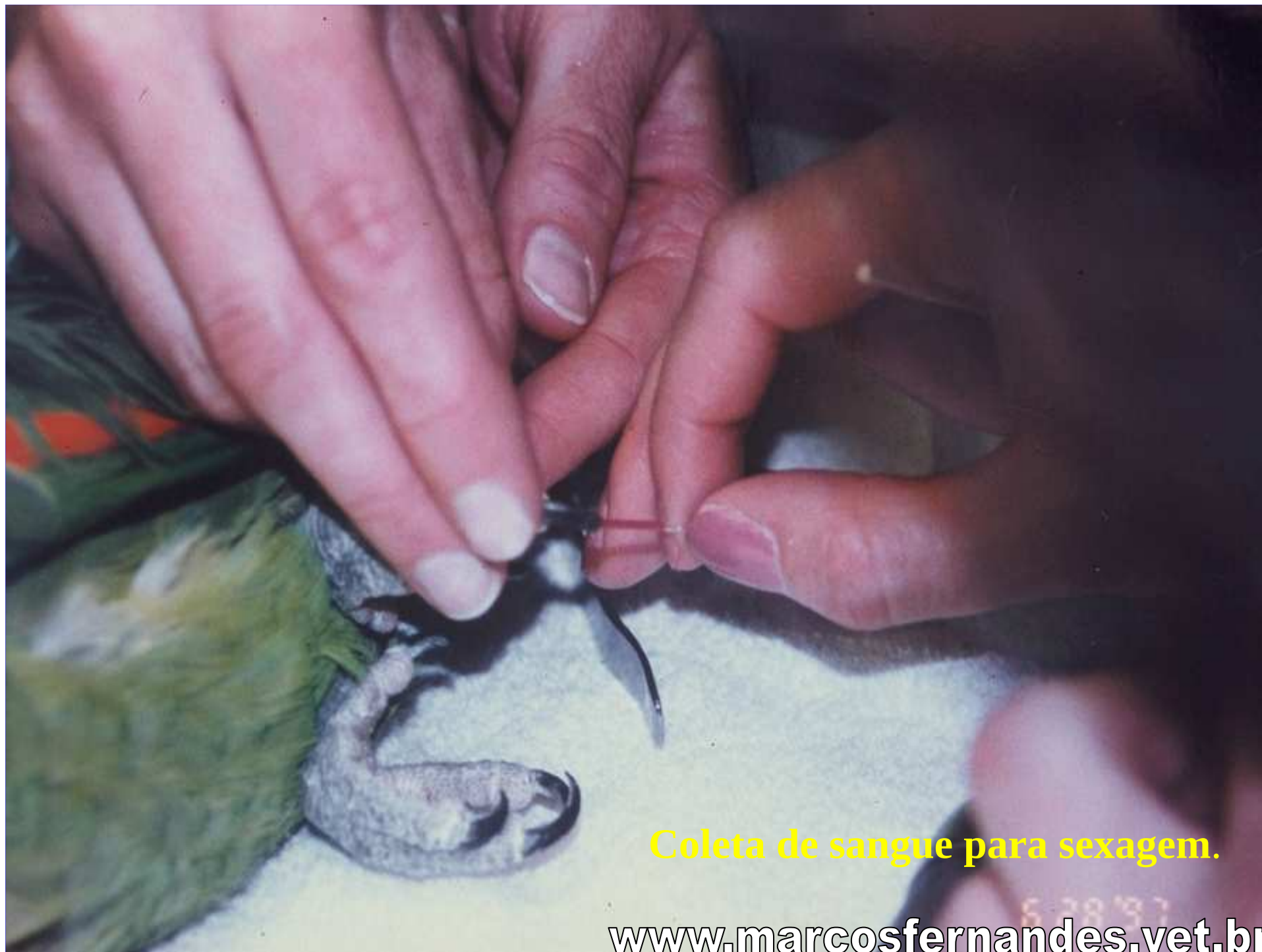

Prolapso de cloaca

www.marcosfernandes.vet.br



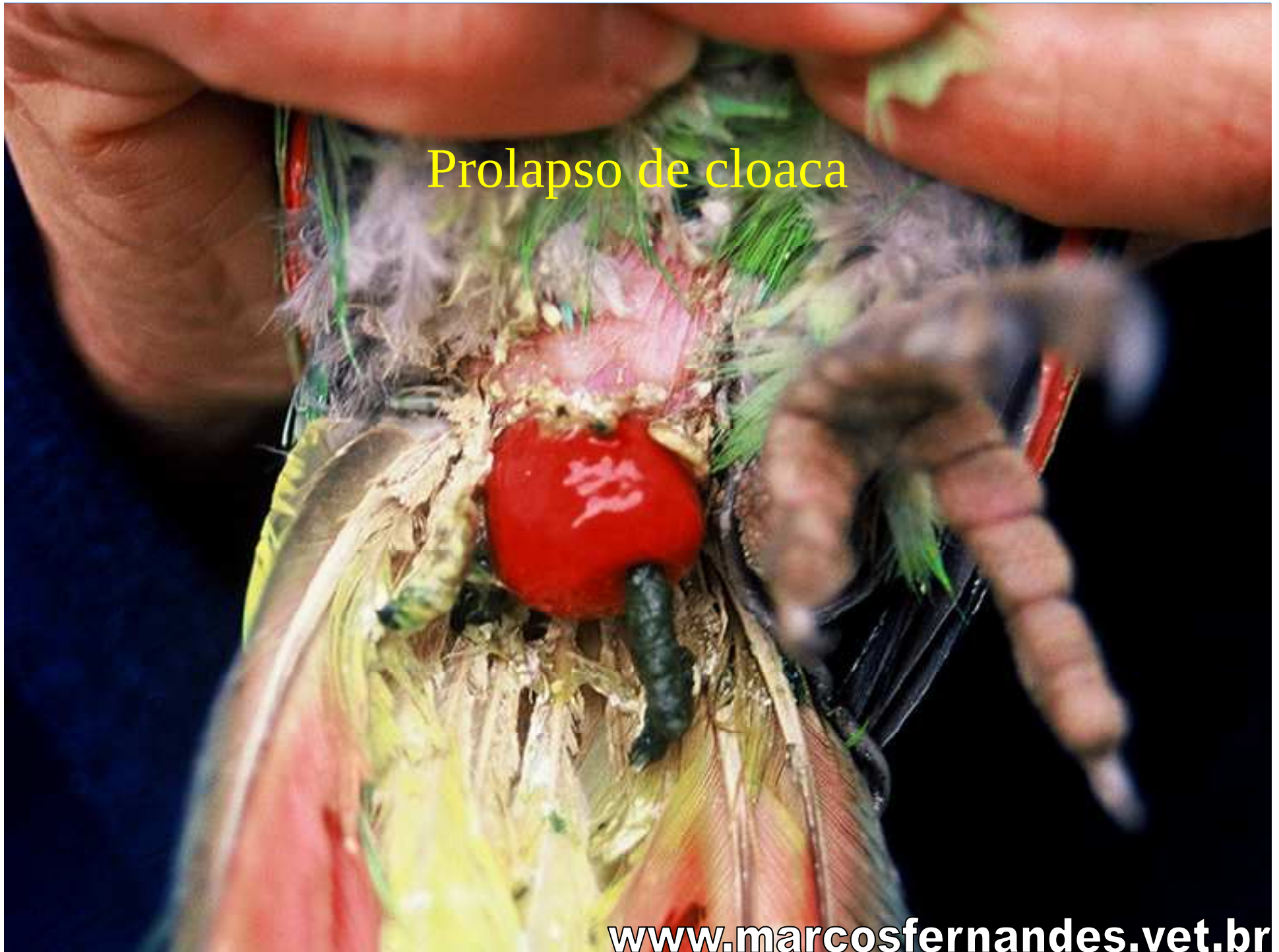

ACIDENTES

Queimadura (fio elétrico)



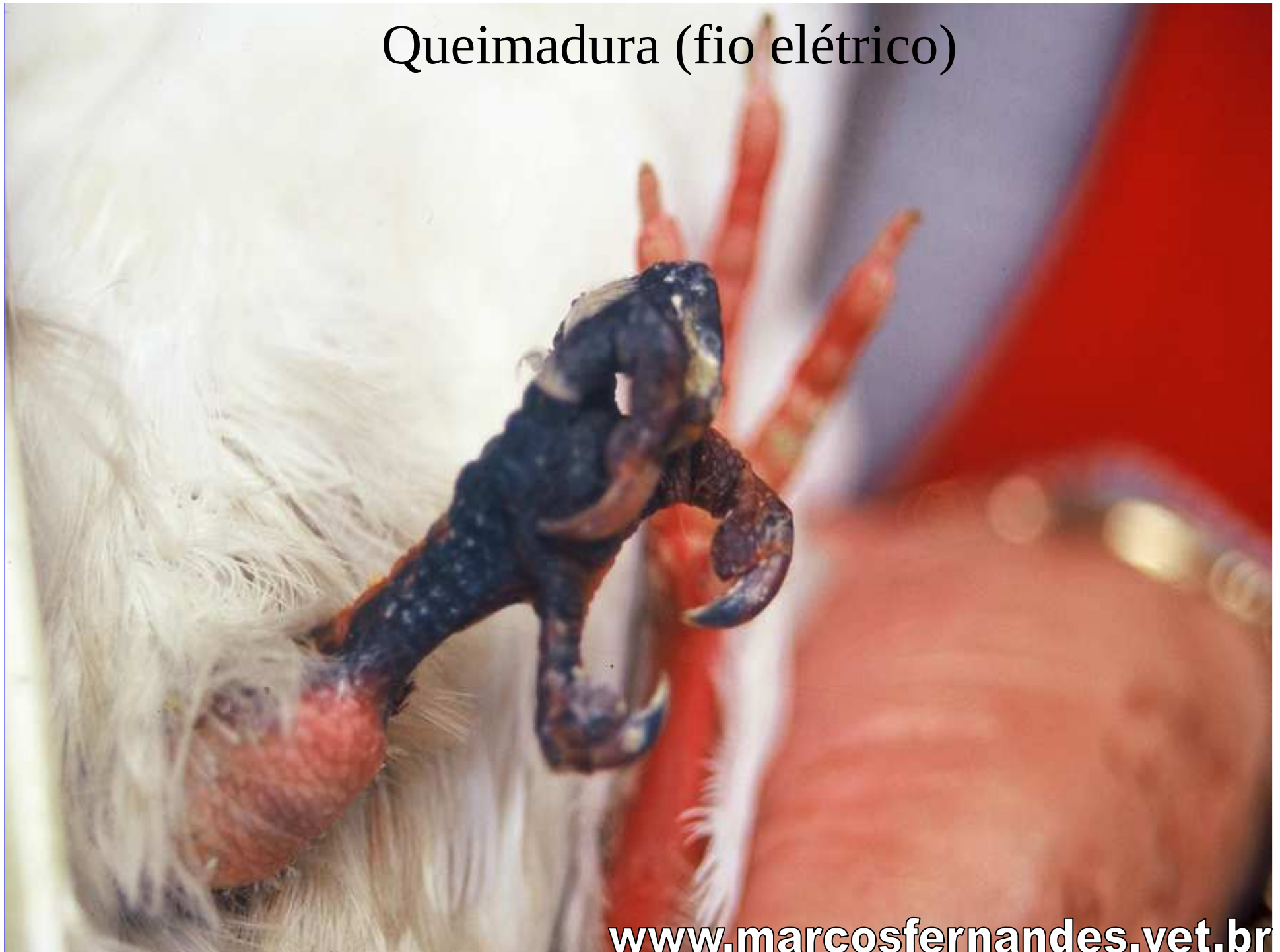

Ave presa em armadilha colante para ratos



www.marcosfernandes.vet.br

Perda de parte do bico em função de briga



www.marcosfernandes.vet.br

Linha de lã presa ao dedo da ave



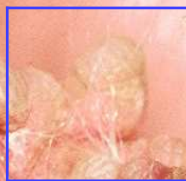

• PATOLOGIA OCULAR

Catarata



MUITO OBRIGADO!



www.marcosfernandes.vet.br